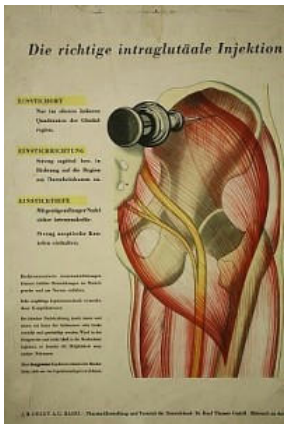
[Additional information: https://owl.museum-digital.de/object/1411 vom 2024/03/29]



Krankenhausmuseum Bielefeld e.V. [CC BY-NC-SA]

Object:	Lehrtafel: Intramuskuläre Injektion
Museum:	Krankenhausmuseum Bielefeld e.V. Teutoburger Str. 50, Eingänge Ed.-Windthorst-Str. 23 und vom Klinikum Bi.-Mitte 33604 Bielefeld 0521 581 -2267 info@krankenhausmuseum-bielefeld.de
Collection:	Pflegeraum, Lehrtafeln
Inventory number:	DBM017-KR

Description

Farbige Lehrtafel auf Pappe. Titel: Die richtige intraglutäale Injektion. Gezeigt wird die intramuskuläre Injektion in den oberen äußeren Quadranten der Gesäßhälfte, wie noch bis in die 1970er Jahre üblich. Infolge des hohen Risikos von Verletzungen des Ischiasnerven wurde diese Technik durch die intramuskuläre Injektion nach Hochstetter abgelöst, die in den mittleren Gesäßmuskel vorgenommen wird.

Basic data

Material/Technique:	Pappe
Measurements:	48 x 34 cm

Events

Was used	When	1960s
	Who	
	Where	

Keywords

- Apprenticeship
- Health system
- Medicine
- Nursing

- Physician